

# Ulcère malléolaire externe

## Face externe de la cheville



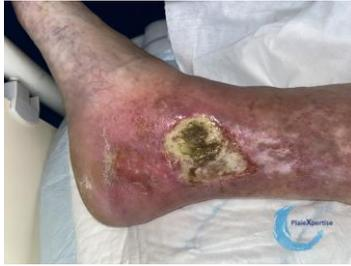

## Rapports anatomiques à risque

- **Os** → malléole fibulaire (externe)
- **Tendon ( rétro malléolaire)**
  - Long et court fibulaire



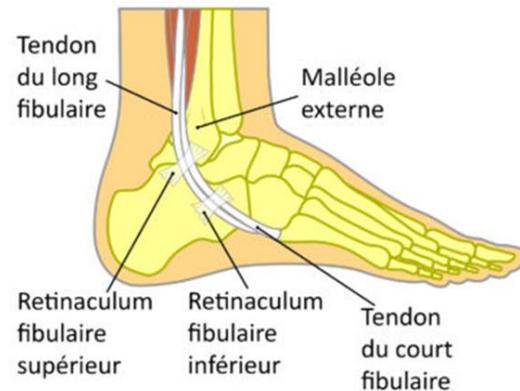

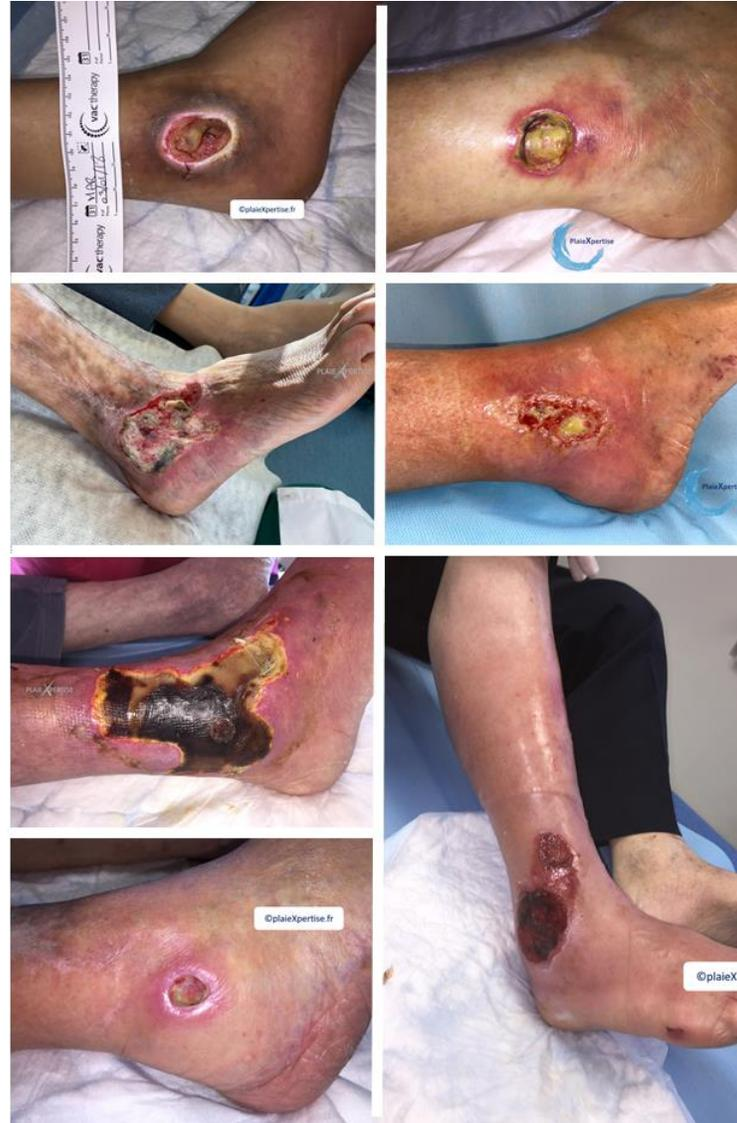

## Étiologies

- Insuffisance veineuse
- Artériopathie
- Angiodermite nécrosante
- Traumatisme ( hyper appui +++)
- Hydréa®
- Drépanocytose

## Risques

- Exposition osseuse → ostéite
- Exposition des tendon
- Impotence fonctionnelle

## Consignes générales de prise en charge

- **Recherche d'un contact osseux ++++**
- **Mise en décharge de la malléole**
- **Immobiliser l'articulation**
- **Soins locaux → voir fiche spécifique**