

Signes dermatologiques de l'insuffisance veineuse chronique (IVC)

Insuffisance veineuse chronique

- Origine
 - Maladie post thrombotique
 - Varices
- Diagnostic
 - Interrogatoire → terrain / atcd
 - Recherche de varices
 - **Signes cutanés de l'IVC**
- Prise en charge
 - Lutter contre la sédentarité
 - Mesures positionnelles
 - Limiter la position assise jambes pendantes
 - Jambes allongées dès que possible
 - Marche avec déroulé du pas
 - Traitement étiologique
 - Chirurgie endo veineuse
 - Écho-sclérose
 - Compression

Atrophie blanche



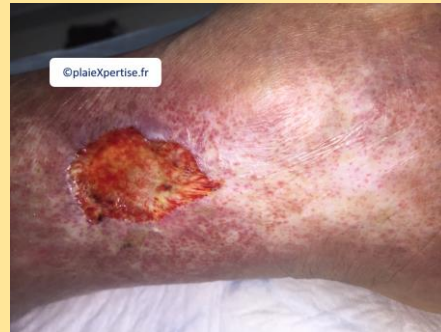

Dermite ocre



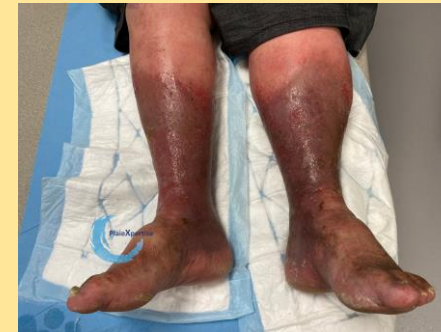

Œdème / Grosses jambes suintantes



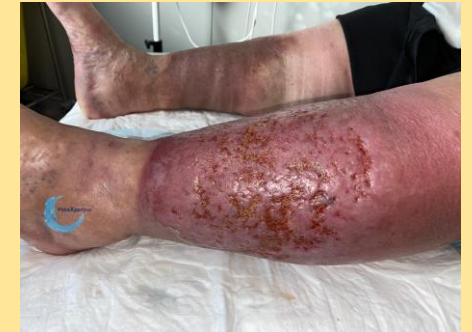

Dermite de stase



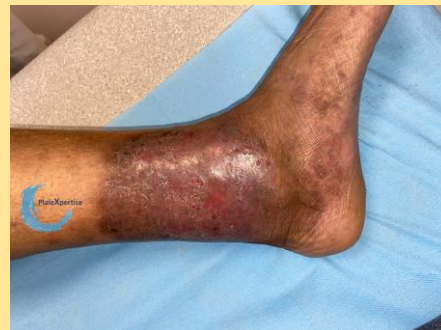

Hypodermite chronique



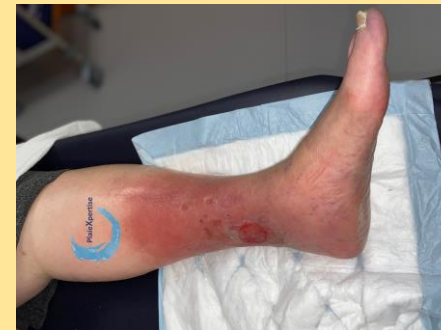

Lipodermatosclérose (guêtre scléreuse)

