

Hématome disséquant « fermé sans toit nécrotique »

Aspect

- Peau fragile / Peau âgée
- Tuméfaction « mollasse » +/- fluctuante
- Couleur rouge violine
- Taille et épaisseur variables
- **En surface**
 - Peau fine violine tendue
 - Non nécrotique
 - Proche de la rupture



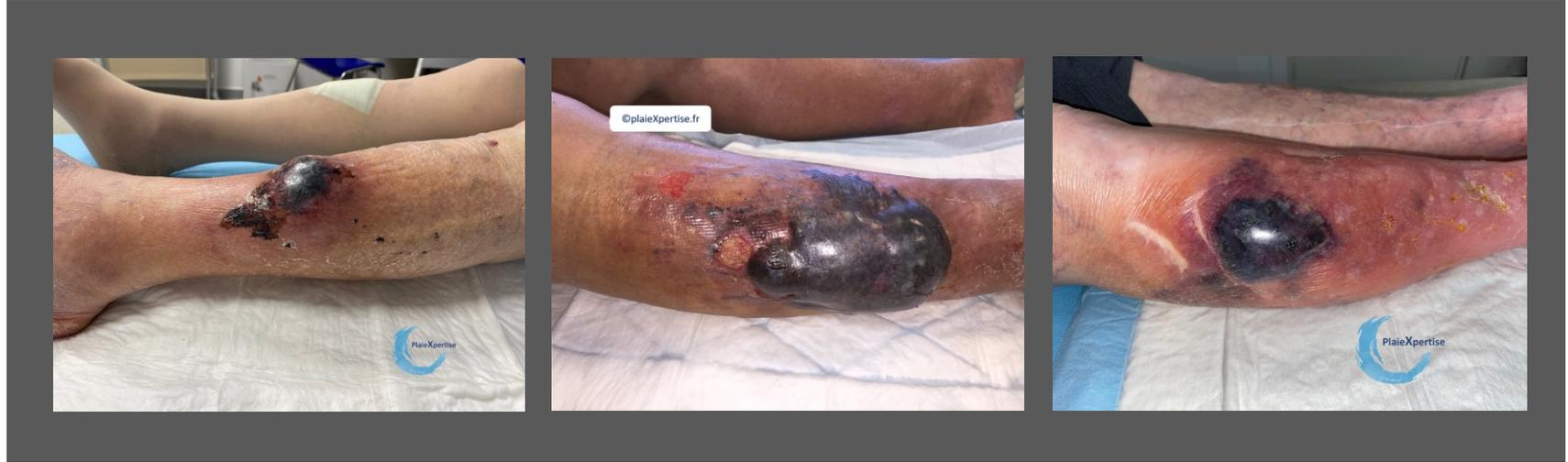

Discussion d'une mise à plat indispensable → avis Centre de Cicatrisation / chirurgie

**EN ATTENDANT
L'AVIS SPÉCIALISÉ**



Risque hémorragique majeur (ttt anticoagulant)



Urgotul® + Pansement américain



Absence de risque hémorragique



Aquacel extra® + Pansement américain