

# Détersion mécanique

## Objectifs

- **Éliminer**
  - Tissus dévitalisés → Nécrose / Fibrine / Hématome
  - Corps étrangers → Os / Tendon / Calcification
- **Réduire**
  - Exsudats
  - Charge bactérienne
  - Cellules sénescents

## Quand faut-il l'envisager ?



## Moyens

- Curette
- Ciseaux
- Pince
- Bistouri
- Pince gouge



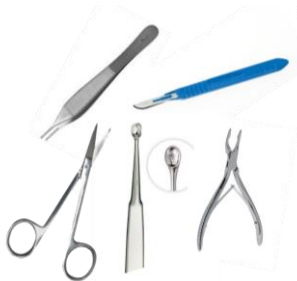

## Risques

### Hémorragie



- Patients sous anticoagulant
- Thrombopénie

### Douleur

- Pas de détersion si douleur
- Si douleur
  - Ttt antalgique adapté
  - Anesthésie locale
  - MEOPA
  - Avis spécialisé si besoin

### Aggravation

- Par ischémie
- Par pathergie
- Infection

## Contre-indications absolues

### Risque d'aggravation

- Ischémie critique
- Ulcère par pathergie
  - Angiodermite nécrosante
  - Pyoderma gangrenosum

### Plaies spécifiques

- Plaies tumorales
- Ulcères médicamenteux

## Contre-indications relatives

### Localisations à risque

- Crête tibiale
- Cou de pied
- Région achilléenne
- Malléole

### Plaies spécifiques

- Ulcères tumoraux
- Ulcères médicamenteux

### Situations cliniques particulières

- Berges décollées
- Ulcère à fond scléreux
- Détersion douloureuse
- Patient sous anticoagulant
- Contexte palliatif



Risque d'aggravation