Vascularite des vaisseaux de moyen calibre

- Périartérite noueuse
- Maladie de Kawasaki



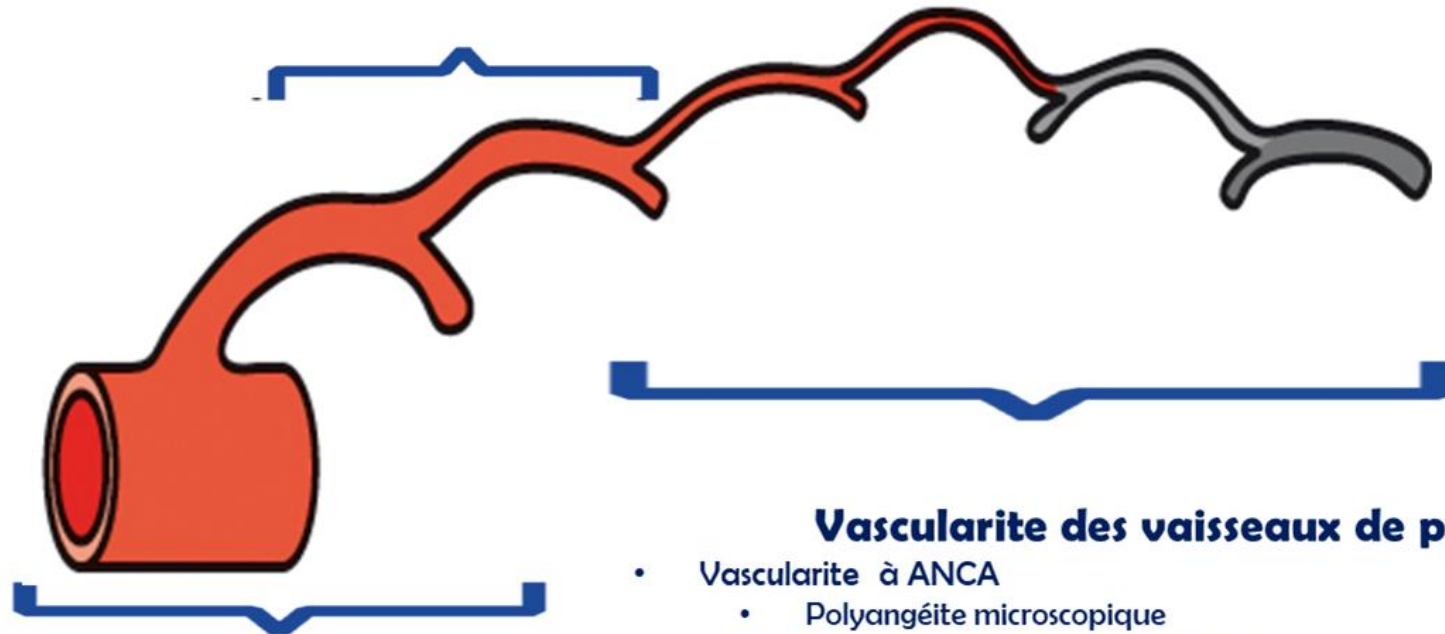

Vascularite des vaisseaux de gros calibre

- Artérite à cellules géantes
- Artérite de Takayasu

Vascularite des vaisseaux de petit calibre

- Vascularite à ANCA
 - Polyangéite microscopique
 - Granulomatose avec polyangéite
 - Granulomatose éosinophilique avec polyangéite
- Vascularite à immuns complexes
 - Vascularite avec anti-MBG
 - Vascularite des cryoglobulines
 - Vascularite à IgA (purpura rhumatoïde)
 - Vascularite urticarienne hypocomplémentémique