

Signes dermatologiques de l'insuffisance veineuse chronique (IVC)

Atrophie blanche



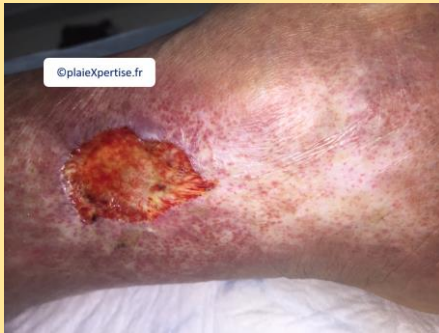

Dermite ocre



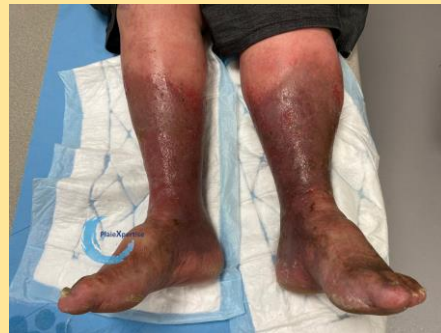

Œdème / Grosses jambes suintantes



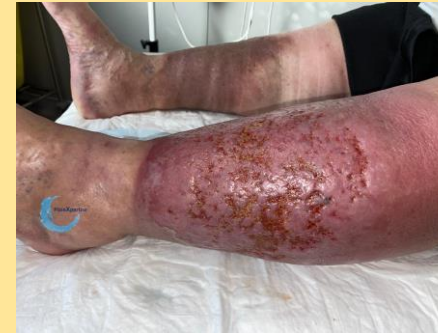

Calcifications



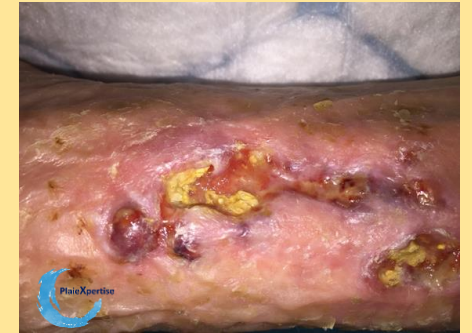

Dermite de stase



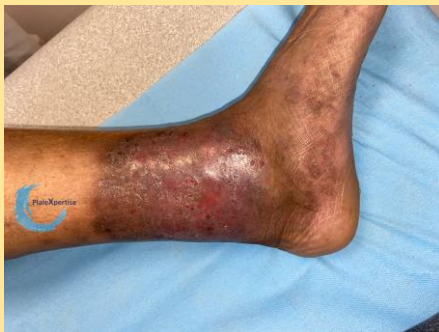

Hypodermite chronique



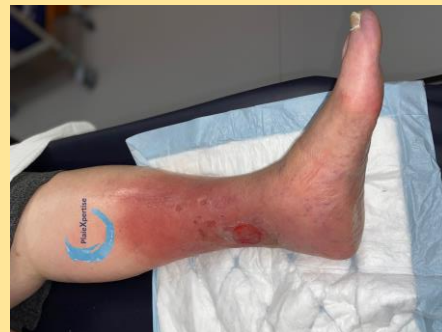

Lipodermatosclérose (guêtre scléreuse)



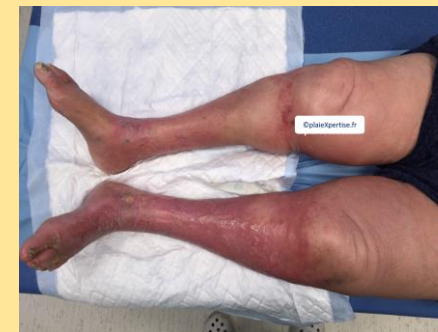

Ulcère de jambe

