

Plaies vertes – Prise en charge

Reconnaitre / Enjeux

- Diagnostic facile → **couleur verte en surface**
 - Couleur liée à la présence de pigments bactériens
- Cette couleur est un des critères d'infection locale d'une plaie chronique

Autres critères d'infection locale

- Érythème
- Chaleur locale
- Œdème
- Douleur (majoration ou apparition)
- Majoration des exsudats
- Odeur
- Extension de la plaie
- **Couleur du tissu de granulation → verte** ou violine



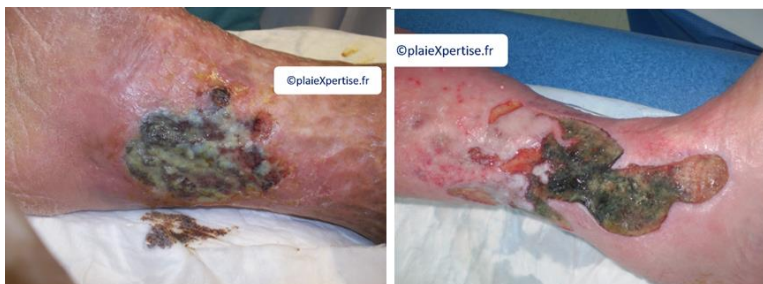

Prise en charge

Aucun intérêt

- Prélèvement bactériologique (écouvillons)
- Antibiothérapie locale
- Antibiothérapie per os **sauf si érysipèle**

- Vérifier la vaccination antitétanique

- Lavage eau + savon / **sans antiseptique**

- Soins quotidiens ++++

- Compression adaptée et efficace +++

Lutter contre les facteurs favorisants

- Œdème
- Ischémie
- Dénutrition



- Hydrogels / Irrigo absorbant
- Hydrocolloïdes
-   aux hydrocellulaires siliconés

Plaie 

- PSA* directement sur la plaie
- Ou Alginate
- Ou Tulle Sorbact® + PSA*

Plaie 

- Alginate ou Fibres HPA**
- Ou Fibre haut pouvoir d'absorption
- Ou Tulle Sorbact®

Plaie 

- Sorbact hydrogel®

* PSA → Pansement Super Absorbant

** HPA → Haut Pouvoir d'Absorption