

Ulcères scléreux

De quoi s'agit-il ?

- Ulcères avec un aspect particulier de leur lit
 - **Fond scléreux**
- Ce lit fibro-scléreux correspond
 - Une transformation fibreuse du derme
 - Disparition partielle des vaisseaux

Aspects cliniques

- **Couleur du fond de la plaie**
 - Fond rose - jaune- brunâtre
 - Le jaune ne correspond pas à de la fibrine
 - Quelques îlots rouges correspondent à de rares bourgeons cellulaires
- **Fond pierreux**
 - La passage de la curette ne permet pas de récupérer de la fibrine
- **Peau péri lésionnelle (PPL) scléreuse**
 - Tendue et non plissable
- **Plaie souvent douloureuse**
 - Spontanément
 - Douleur à la détersion mécanique



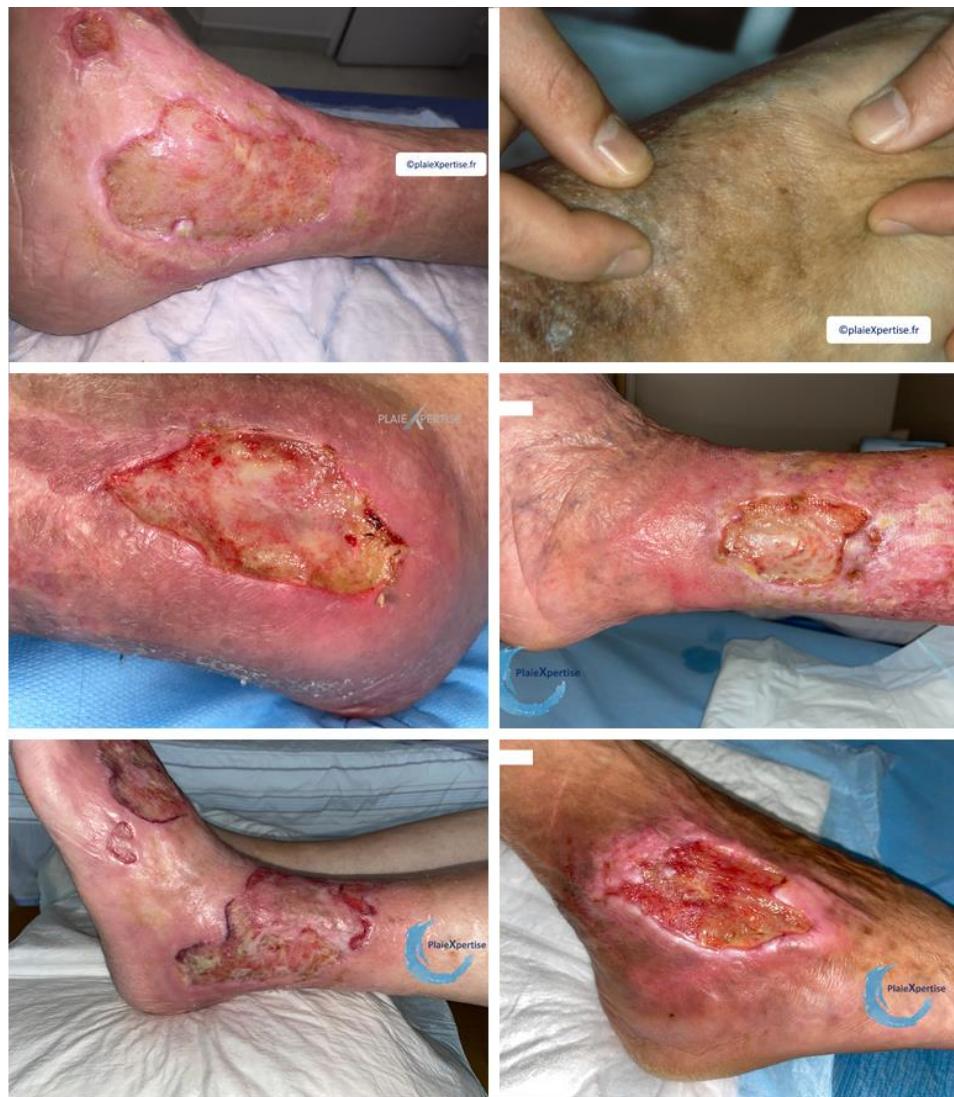

Étiologies

- Insuffisance veineuse ++++++

Risques

- Cicatrisation lente
- Extension

Consignes générales de prise en charge

- **Éviter**
 - Détersion mécanique
 - Pansements humide
- **Privilégier**
 - Électrostimulation
 - TPN
 - Greffe
- **Compression multitype**