

# DÉTERSION

## Hématome disséquant

Hématome fermé – Toit nécrotique



Chirurgie



À discuter systématiquement  
Parage complémentaire ?



Déterision mécanique



Élimination du capot  
Élimination de la gelée hématique



Pansements

humides



Risque d'aggravation  
Risque infectieux



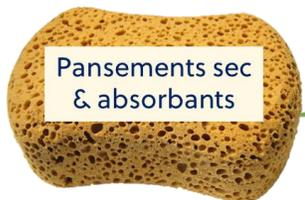

Pansements sec  
& absorbants



• Alginate / Sorbact tulle® (après détersion)

	 Psmt américain
	 Super absorbant

### Traitements spécifiques à discuter

- ✓ Avis spécialisé / chirurgical
  - Parage complet
  - TPN ou TPN + Instillation

