

Carcinome cutané ulcéré (sur la jambe)

Type de lésion

Carcinome baso cellulaire

- Peu de risque métastatique

Carcinome épidermoïde (spinocellulaire)

- Risque métastatique



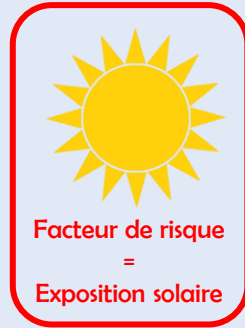

Y penser devant ...

Terrain

- Patients âgés
- Exposition solaire ancienne profession / sport / mode de vie
- Notion de lésions pré cancéreuses traitées par cryothérapie
- Présence d'une lésion crouteuse, suintante préalable

Aspects de la plaie

- Plaie ancienne non évolutive
- Lésion ulcéro végétante
- Nodule / induration des berges
- Tissu de granulation œdématisé, hémorragique et friable



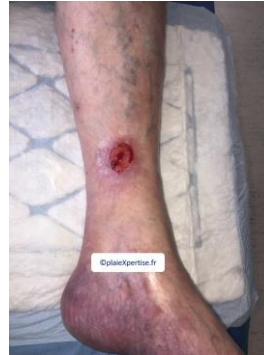

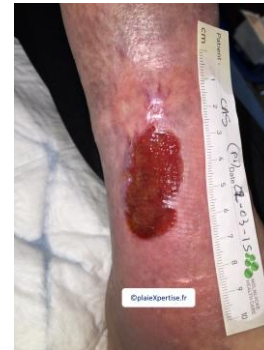

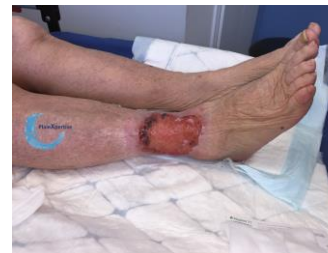

Prise en charge

Avis dermatologique ++++++

- Poser un diagnostic précis
- Discuter une biopsie cutanée

En attendant l'avis spécialisé

- Détersion mécanique avec prudence
- Évitez les pansements humides
- Privilégiez → Interfaces et Pansements absorbants

Si lésion tumorale confirmée

- Adresser le patient en Onco-Dermatologie → bilan d'extension et décision thérapeutique

